

Hospital Pediátrico Docente de Centro Habana

25 de marzo del 2020

**Ejercicio docente:
¿Cuál es su diagnóstico?**

Dra. Pilar María Acuña Aguilarte.

Especialista en Dermatología y Medicina Familiar.

Profesora Auxiliar

Caso clínico simulado 1

Paciente masculino, de 9 años de edad, que hace tres días acudió a su médico de familia, acompañado de sus padres, porque llevaba dos días con febrícula, malestar general y cefalea, ese día se despertó con un eritema discretamente elevado en la región malar, con una zona de palidez perioral, indicándosele fomentos de manzanilla y analgésicos. En el día de hoy acudió a la consulta de dermatología por presentar un exantema maculopapuloso, mas evidente en los glúteos y regiones extensoras de las extremidades.

Caso clínico simulado 1



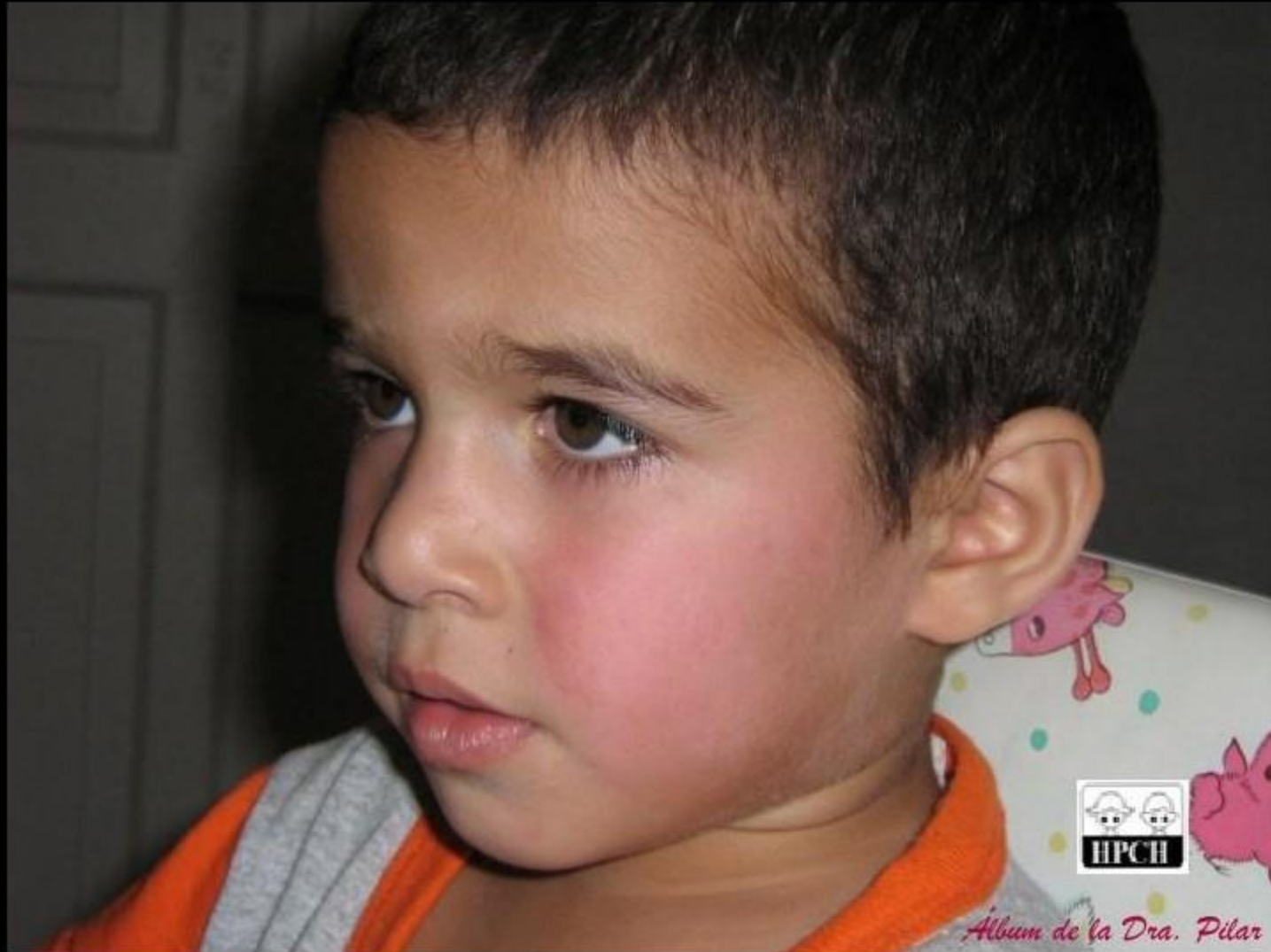

Dermatología.
Dra. Pilar

Caso clínico simulado 1

Preguntas:

- 1. ¿Cual es su impresión diagnóstica?**
- 2. Haga el diagnostico diferencial con cinco enfermedades exantemáticas.**